

Terapijski postupci u ambulanti dječje stomatologije

Prof.dr.sc.Dubravka Negovetić Vranić

Zavod za dječju stomatologiju

Stomatološki fakultet Zagreb

Grupe 5H, 5C i 5E

Datumi 18 i 19.03.2020.

VITALNA AMPUTACIJA MLIJEČNOG ZUBA

1. Davanje lokalne anestezije
2. Trepanacija koronarnog dijela pulpne komorice
3. Ekstipacija koronarne pulpe
4. Irigacija 1% NaOCl
5. Postavljanje mumifikacijske paste
6. izrada ispuna (GIC ILI KOMPOZIT)















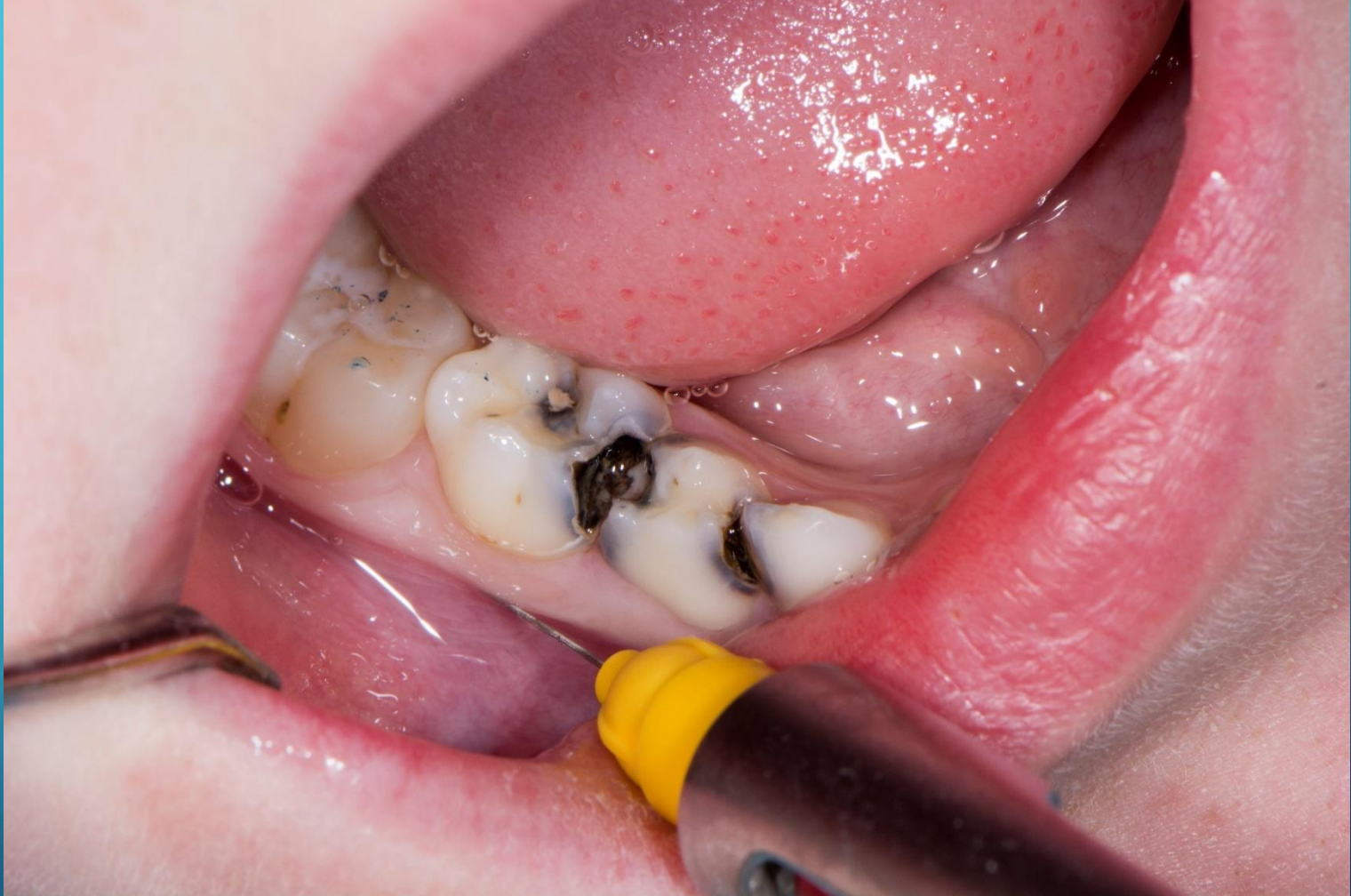

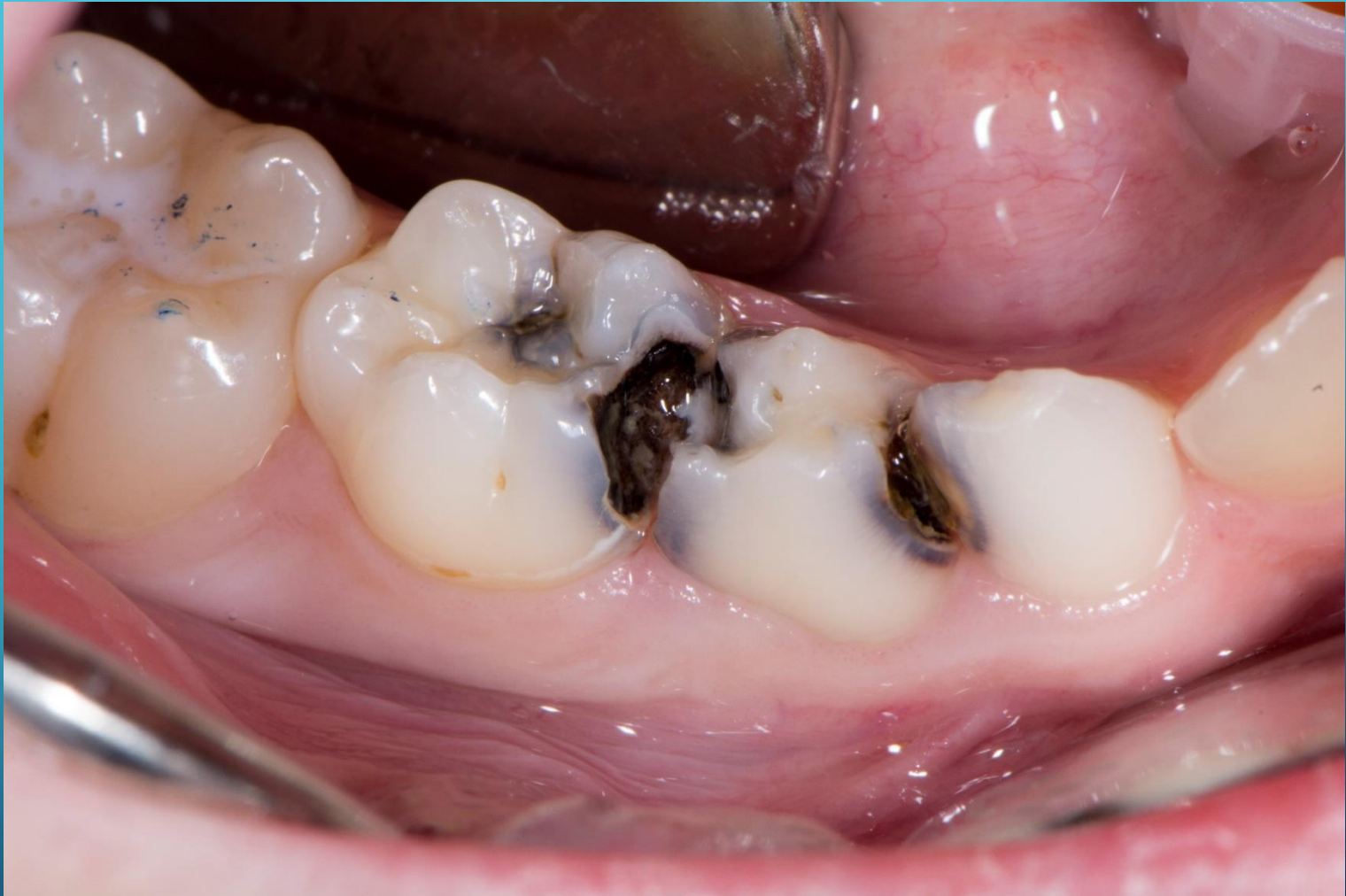

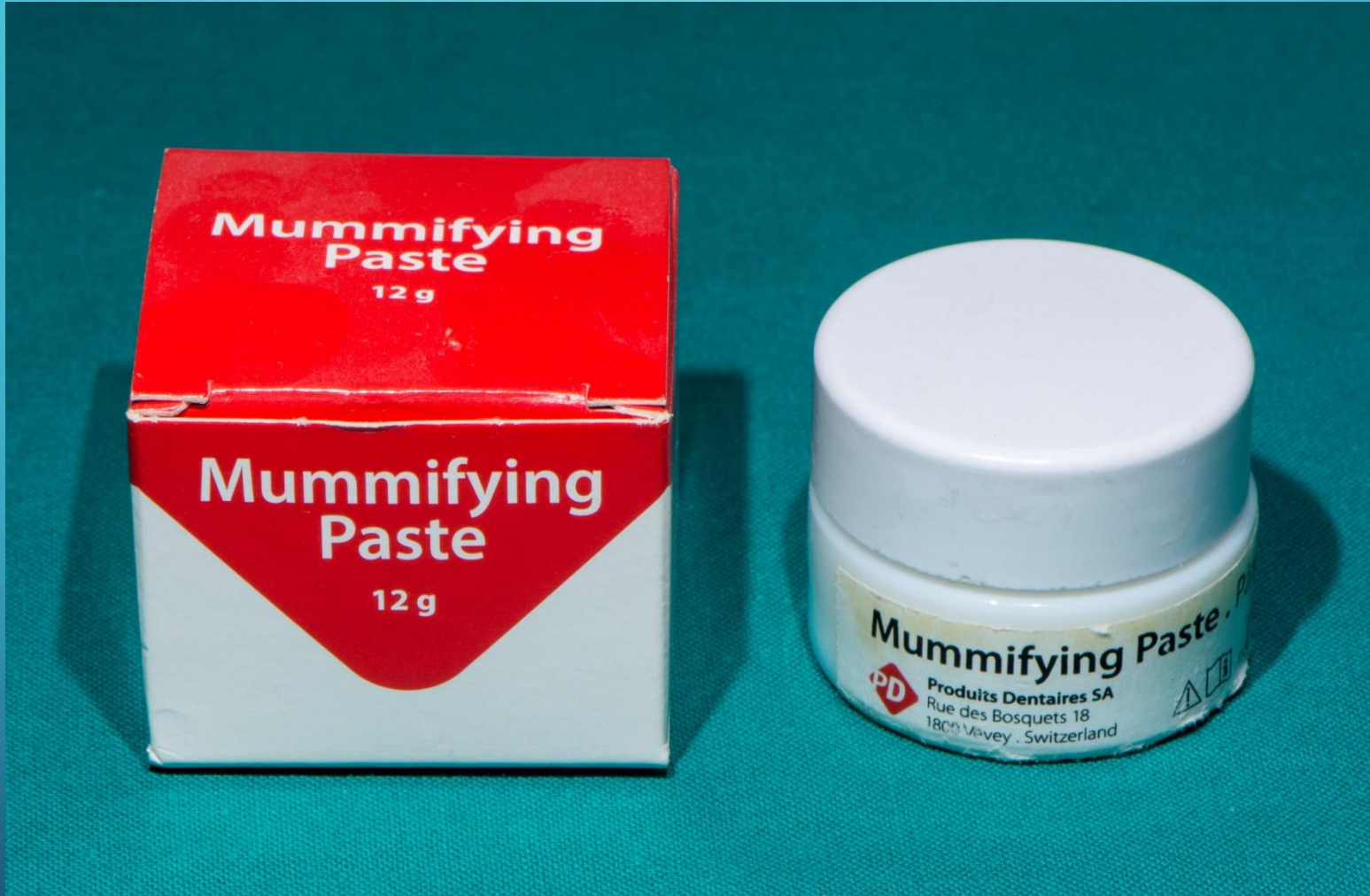

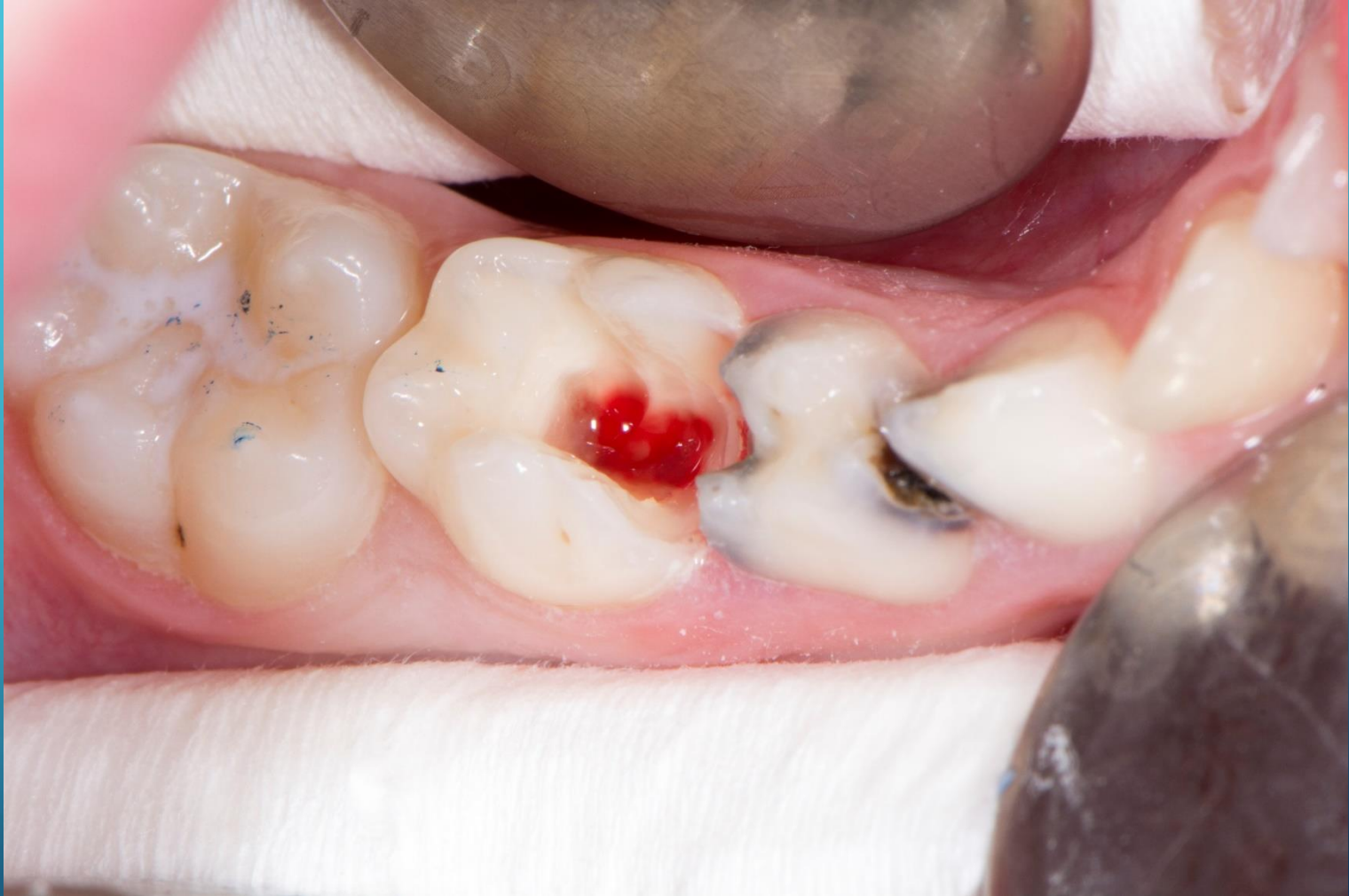

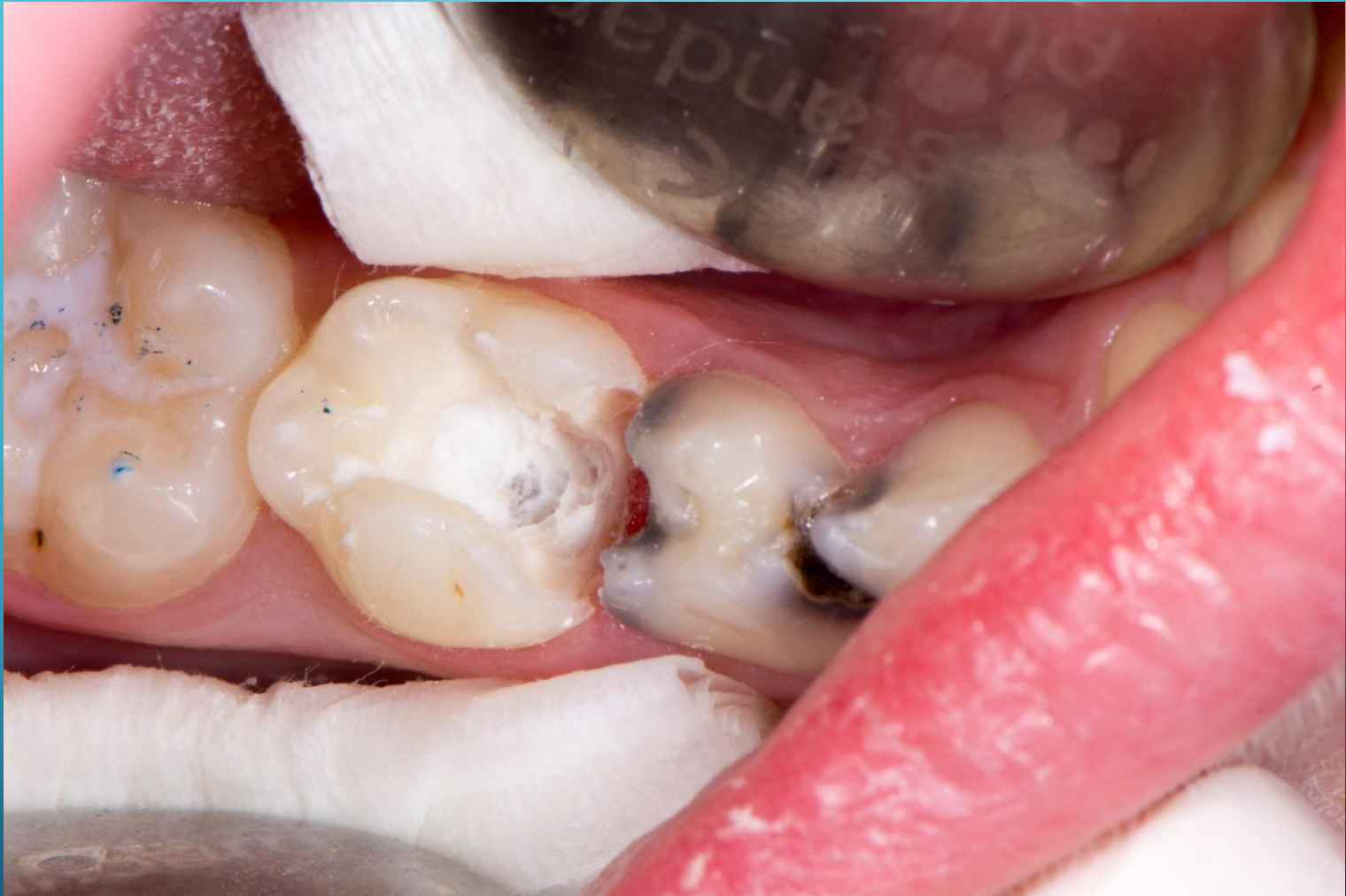

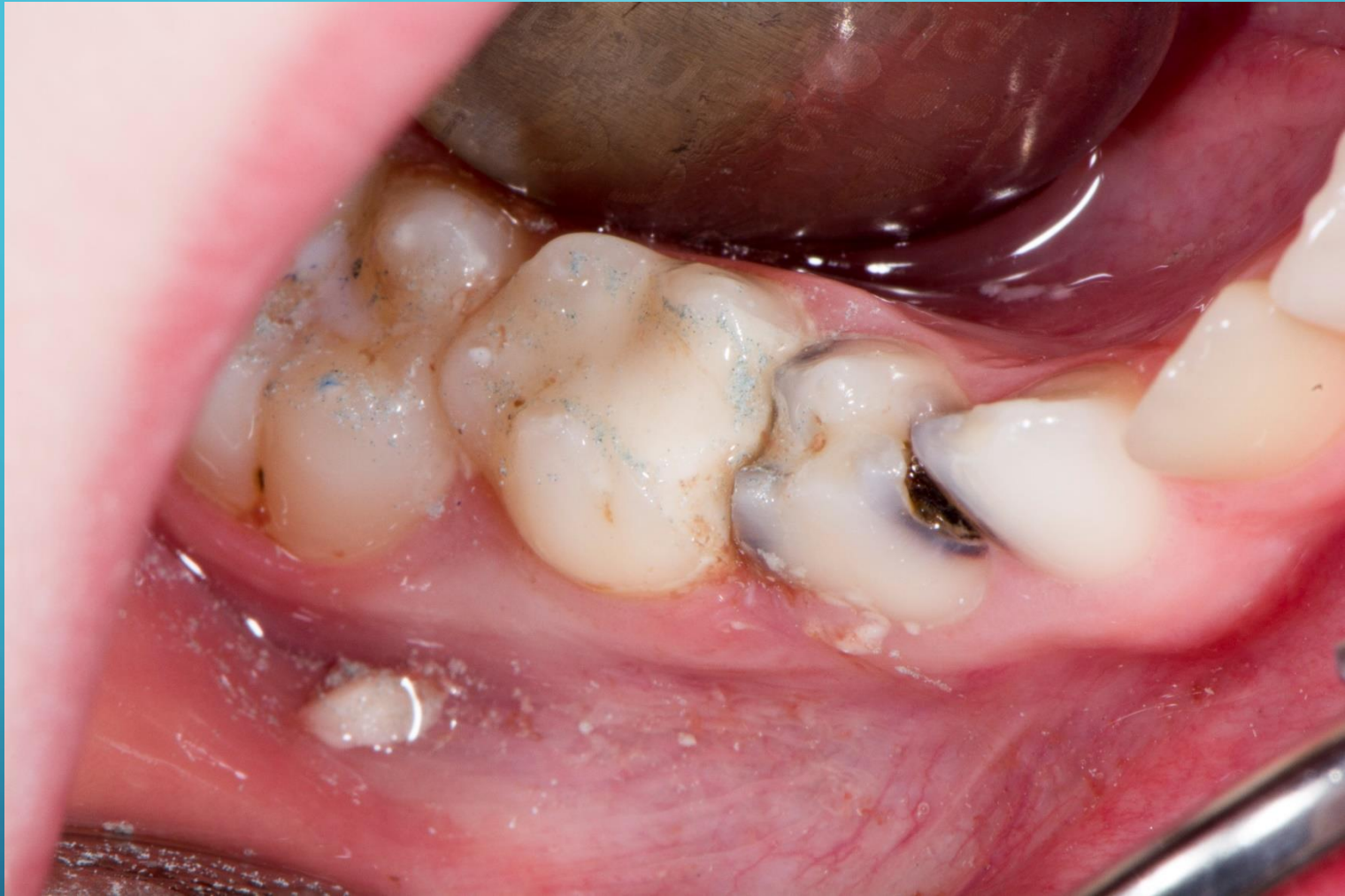

The background is a solid teal color with a subtle gradient. In the four corners, there are decorative white line-art elements resembling circuit traces or fiber optic paths, each ending in a small circle.

• **HVALA NA PAŽNJI!**