

**POŠTOVANI STUDENTI 6. GODINE,**

**POSEBICE NAMIJENJENO ONIMA KOJIMA NIJE ZAVRŠEN TURNUS IZ ORALNE KIRURGIJE I  
ONIMA KOJI NISU POLOŽILI ISPIT IZ ORALNE KIRURGIJE**

Pripremit ćemo vam prikaze slučajeva (problem-based/problem case learning), a ovo je prvi u nizu. Pažljivo pregledajte slučaj i vaše mišljenje o istome u obliku eseja, u kojem odgovorite na pitanja na kraju prikaza, pošaljite mi na mail [darkom@kbd.hr](mailto:darkom@kbd.hr) najkasnije do 4. svibnja 2020.

Ovo možete učiniti pojedinačno (oni kojima je turnus završio, ali nisu položili ispit) ili se možete podijeliti u dvije skupine u svakoj studentskoj grupi (oni kojima nije završio turnus).

Svakako navedite ime (imena) i grupu.

S obzirom na okolnosti izvođenja nastave i ako ovako ostaje do daljnjega, vaši eseji će se priznati kao dio ispita pod uvjetom da poštujuete rokove.

O ovome problemu možete više naći u knjizi Knežević G. i sur. Oralna kirurgija 2, Zagreb: Medicinska naklada, 2003.

-----

*Dvanaestgodišnji dječak dolazi zbog neizniknutoga donjega drugoga desnoga kutnjaka. Ostali klinički nalaz usne šupljine bio je b.o., jedino je gingiva retromolarnoga područja bila lagano otečena.*



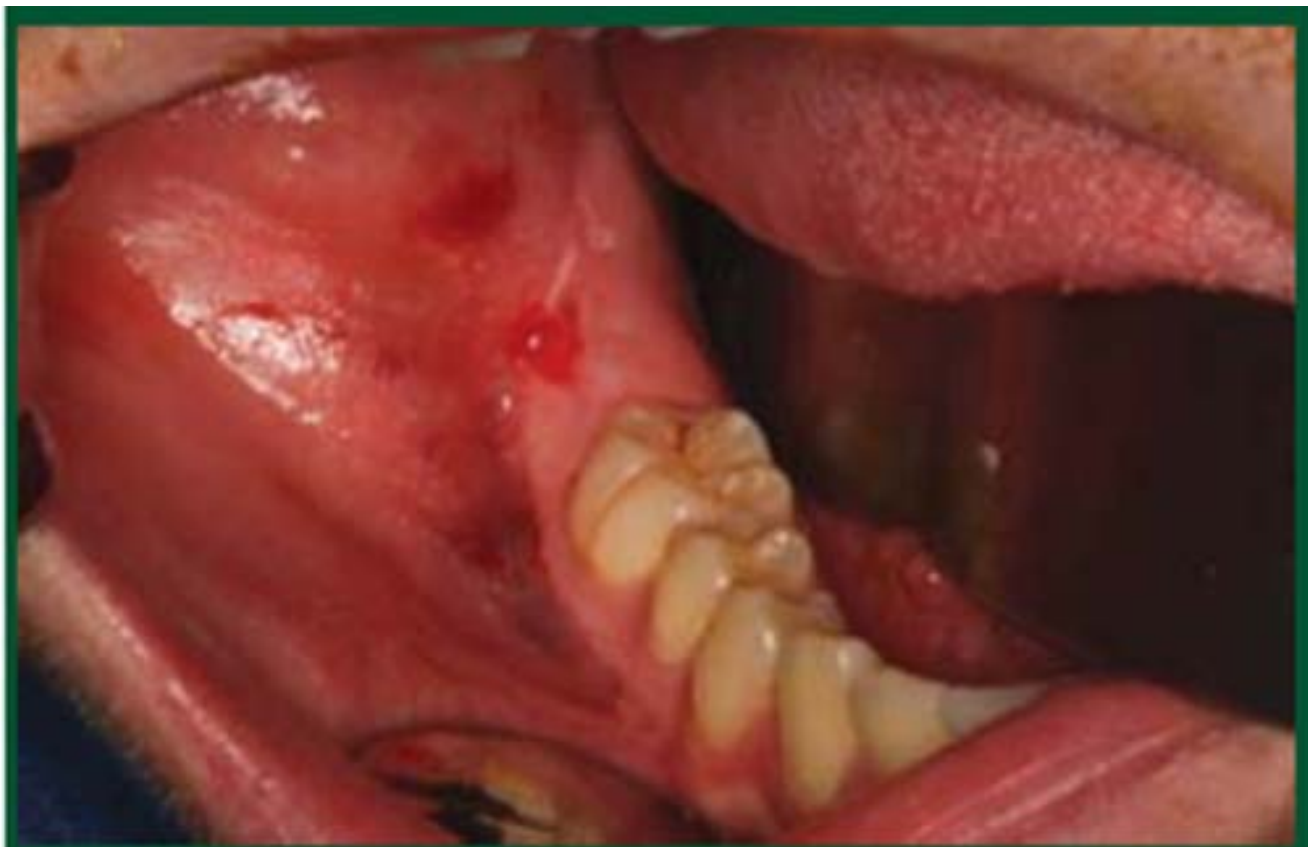

*Na ortopantomogramu i CT-u vidi se radio-opakna masa, tj. sjena intenziteta kalcificiranih zubnih tkiva iznad neizniknutoga zuba. Masa je okružena tankom transparentijom koja predstavlja vezivnu "čahuru".*



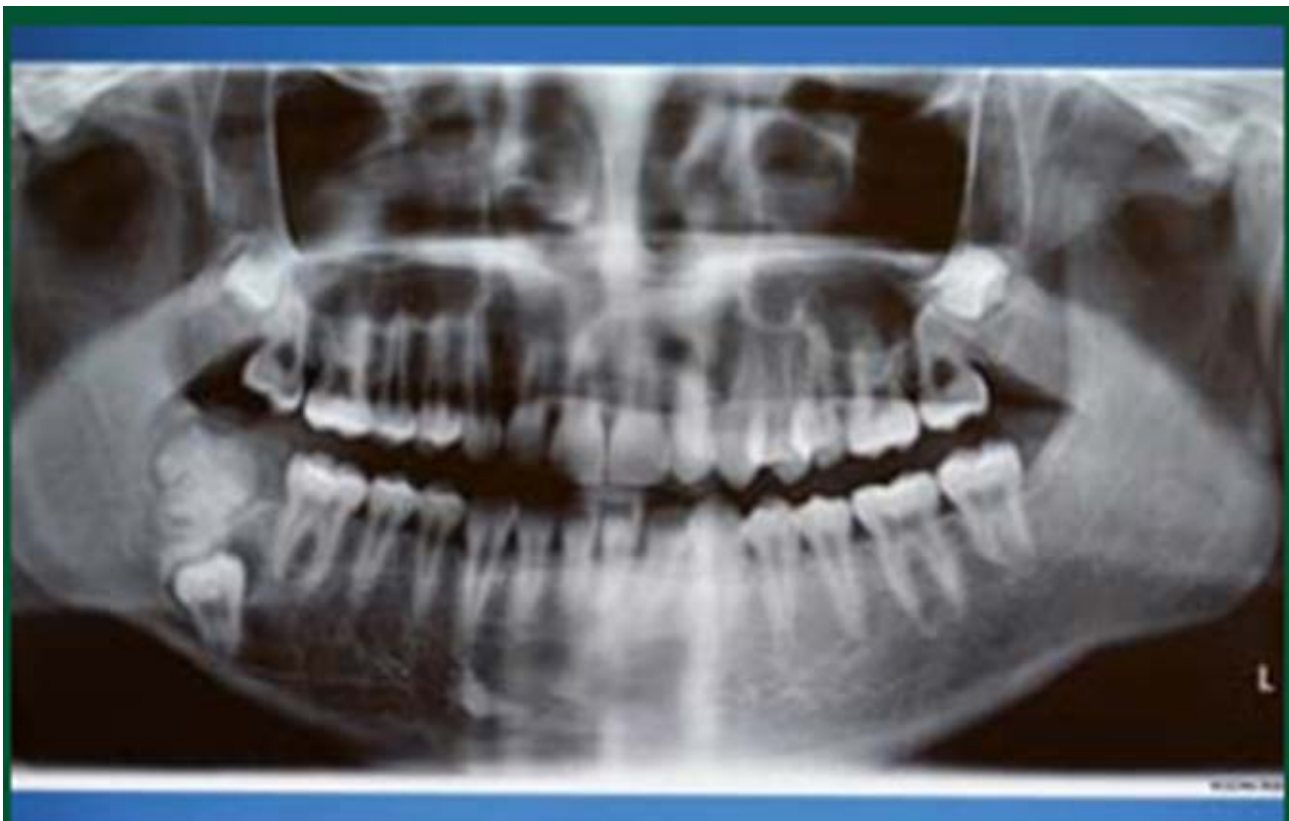

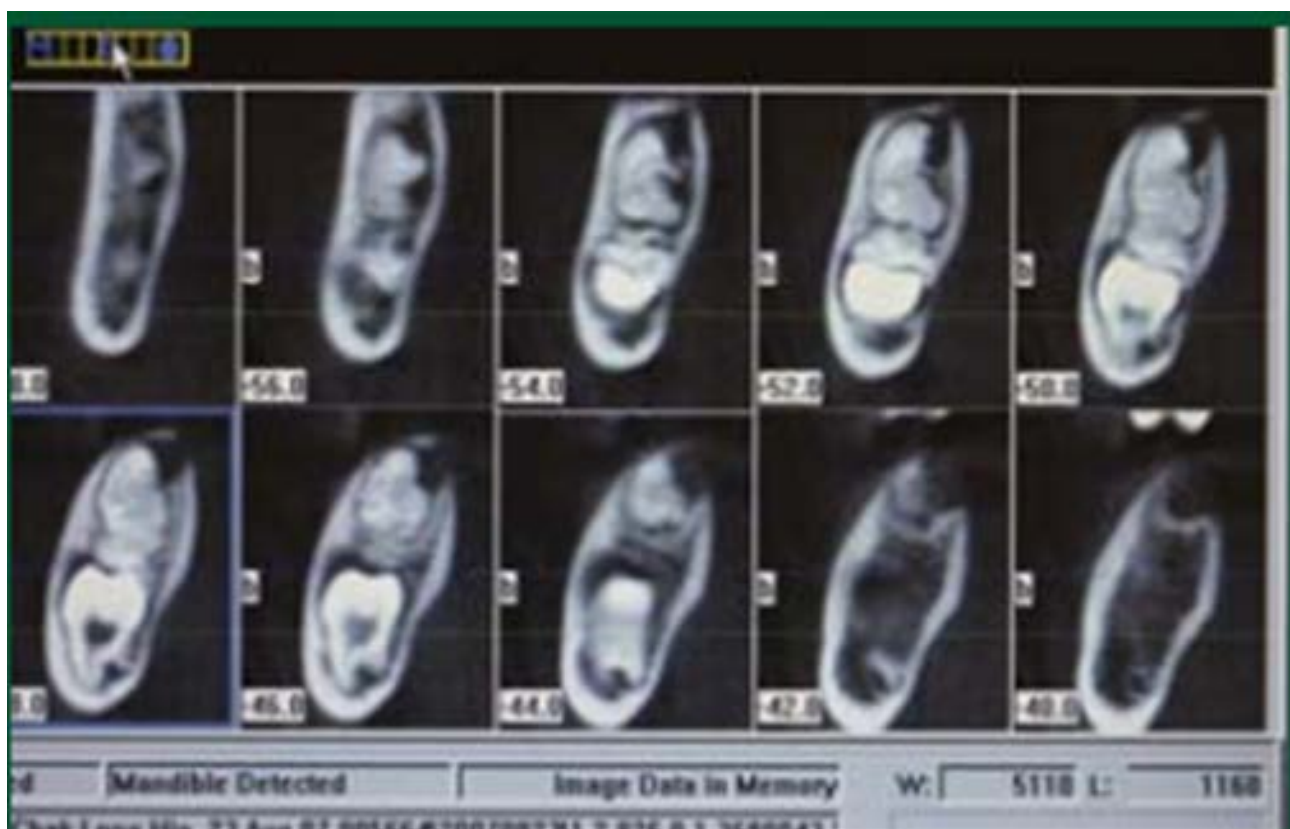

Ovo je makroskopski preparat nakon operacije



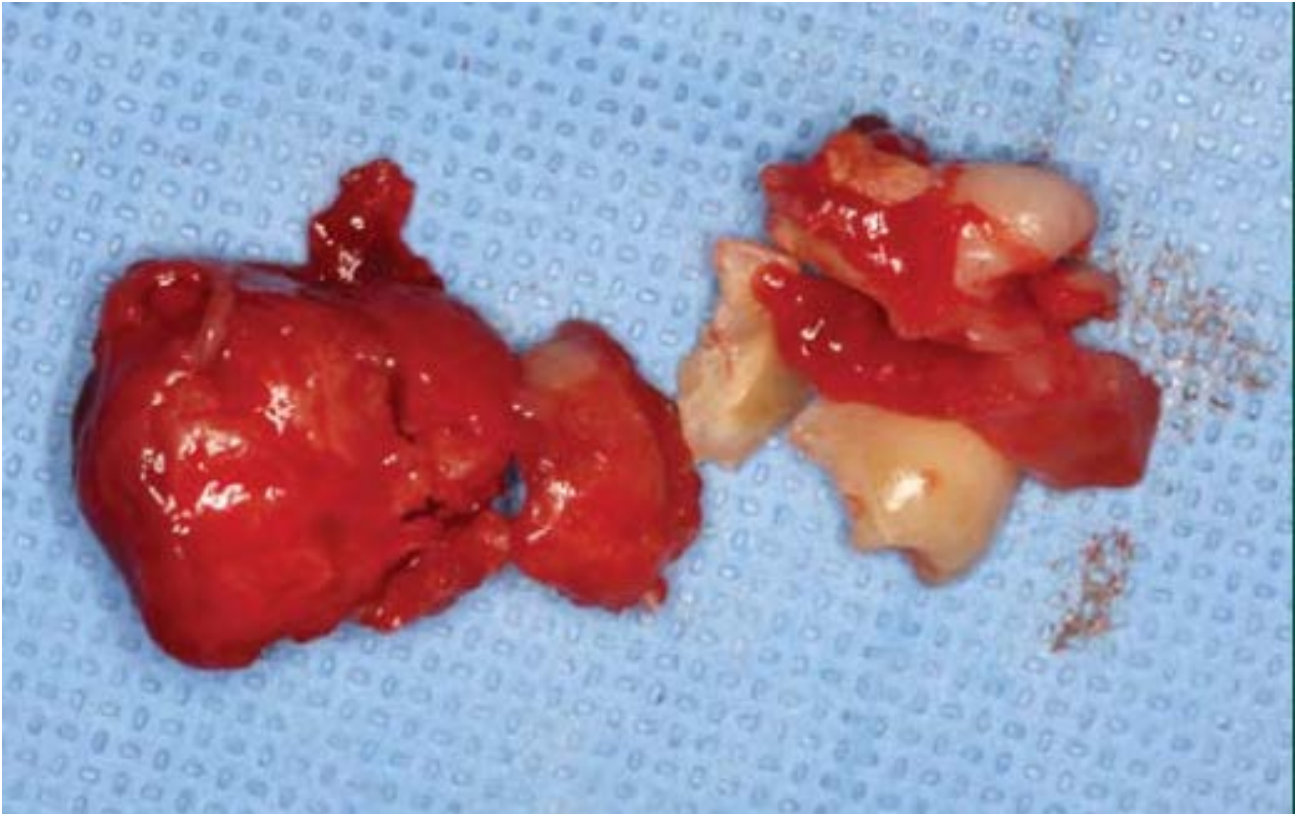

1. Koja je vaša dijagnoza prikazane tvorbe? Kojeg su prijekla tkiva u takvim tvorbama?
2. Tvorba uzrokuje smetnje ili se slučajno otkrije? Zašto? Zbog čega stomatolog posumnja na ovu tvorbu?
3. Koji su karakteristični predstavnici promjene? Od čega su građeni i koja je razlika među njima?
4. U kojoj dobi se najčešće javlja ili kolika je prosječna dob u kojoj se javlja ova tvorba ili u kojoj dekadi života se najčešće otkriva?
5. Koja je najčešća lokalizacija predstavljene tvorbe?
6. Koja tvorba bi diferencijalno dijagnostički mogla doći u obzir?
7. Kako se može liječiti ovdje prikazana promjena i zub.